



Röntgen-Auswertung

Rasse: Grosser Schweizer Sennenhund

Name des Hundes: ELISA von Creation Devine Rüde / Hündin

ZB-Nr.: ÖHZB/ Foto./Chip-Nr. 040098100170973 Wurfstag: 25.08.07

Besitzer (vollständige Anschrift): Loose, Bärbel, Ippensen Süd 1,
27419 Vierden

Der Eigentümer bestätigt mit seiner Unterschrift:

- die Identität des geröntgten Hundes
- dass der Hund nicht ED-operiert ist
- die Röntgenaufnahme wird mit Erstellung Eigentum des Schweizer Sennenhund-Verein für Deutschland e.V.

18.12.08 

Datum / Unterschrift des Eigentümers als Einverständniserklärung

Bestätigung des Tierarztes (bitte ankreuzen)

- Die Identität des Hundes wurde vor dem Röntgen anhand der Ahnentafel überprüft.
- Der untersuchte Hund wurde ausreichend sediert.
- Die Röntgenuntersuchung ist auf der Ahnentafel eingetragen.
- Die Hinweise auf der Rückseite wurden zur Kenntnis genommen.

Dr. Carsten Rosenhagen

Kleintierklinik
Schwachhauser Ring 86
28209 Bremen
Tel. +49 (0) 421-349509
Fax +49 (0) 421-344252

18.12.08 

Datum / Stempel und Unterschrift des Tierarztes

Keine Ahnentafel mit einsenden!

GUTACHTEN (nur vom SSV-Gutachter auszufüllen)

Hüftgelenke			
Dysplasie-frei = HD-F	<u>A</u>	<u>X</u>	2
Übergangsform = HD-V	B	1	2
leicht = HD-L	C	1	2
mittel = HD-M	D	1	2
schwer = HD-S	E	1	2

Ellenbogen	Normal	Grad I	Grad II	Grad III
Rechts	<u>X</u>			
Links	<u>X</u>			

Schultergelenke	Frei	OCD
Rechts	<u>X</u>	
Links	<u>X</u>	

Beurteilung abgelehnt wegen	
mangelhafter Lagerung	
mangelhafter technischer Qualität	

Bemerkungen: _____



Augsburg, den: 27.12.08

Stempel und Unterschrift

Hinweis für den Tierarzt

SCHWEIZER
SENNEHUND-VEREIN
FÜR
DEUTSCHLAND e.V.
Der SVT ist ein Verein für die Förderung
des Schweizer Sennenhundes in Deutschland



Bei den vom SSV betreuten Rassen sind zu röntgen:

- Appenzeller Sennenhund:** Hüfte und Ellenbogen
- Entlebucher Sennenhund:** Hüfte
- Berner Sennenhund:** Hüfte und Ellenbogen
- Großer Schweizer Sennenhund:** Hüfte und Schulter

Hüfte:

Gefordert ist eine Aufnahme in Position I:

Bei symmetrisch gelagertem Becken müssen die gestreckten, parallel gehaltenen Beine soweit eingedreht werden, dass die Patellae in Kondylenmitte liegen.



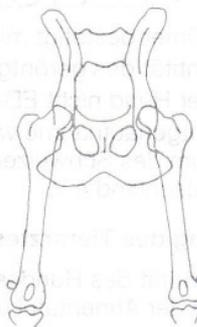

Zum Ellenbogen:

Von beiden Gelenken je 2 Aufnahmen: Medio-lateral locker gestreckt (ohne Verkantung) und kranio-kaudal gestreckt mit ca. 15° Pronation (Olekranon tangiert lateralen Humerusrand).



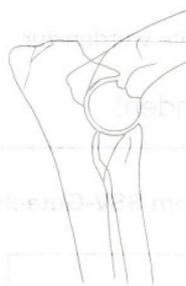

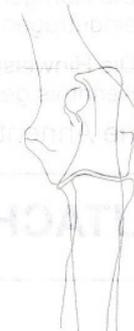

Ellenbogen	Normal	Grad I	Grad II	Grad III
Rechts	X			
Links	X			

Zur Schulter:

Medio-lateral gestreckt (ohne Thoraxüberlagerung).

Schultergelenke	Rechts	Links
Rechts	X	
Links	X	

Hüftgelenke	Rechts	Links
Dysplasiefrei	X	
Überausmaßig		
Leicht		
Mittel		
Schwer		

Die Aufnahmen, mit Seitenzeichen und gekennzeichnet mit den Daten des Hundes und Namen des Eigentümers, müssen von hoher technischer Qualität sein, damit Knochenstrukturen und Osteophyten zu erkennen sind. Sie sind vom Tierarzt mit dem **kompletten Formular (5 Blätter)** zu senden an den SSV Gutachter:

Freu
Dr. Silke Viefhues
Bunsenstr. 20
59229 Ahlen

Dr. Hermann Wurster
Wolframstraße 13
86161 Augsburg
Tel. 08 21 / 55 35 55
Fax 08 21 / 56 13 84